

IMAGEN CLINICA

Dra. Johanna Samayoa Bran
Medico Internista Hospital Roosevelt



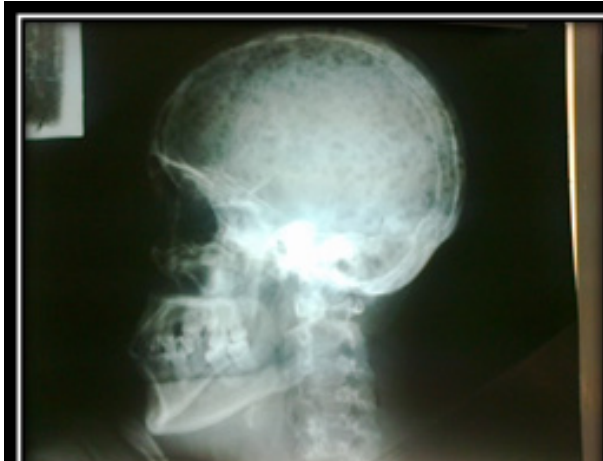

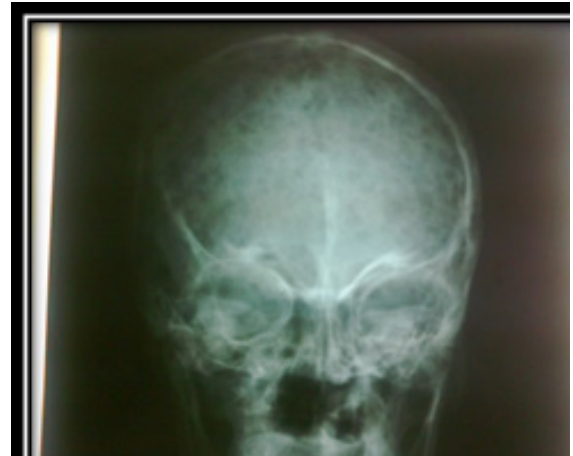

Paciente femenina 36 años, quien consulta por cuadro de debilidad generalizada de 3 meses de evolución. Con el antecedente de ser VIH + desde hace 15 años en tratamiento actualmente con tenofovir-emtricitabina-lopinavir/ritonavir. Conteo de CD4 en 205. Y carga viral indetectable.

Tac cerebral que evidencia lesiones líticas óseas, por lo cual se le realiza Rx de cráneo que evidencia lesiones en sacabocados. Proteína de Bence Jones positivas. Biopsia de hueso compatible con mieloma múltiple.

Paciente inicio tratamiento con talidomida con buena evolución.