

## ¿Cual es su Diagnostico?



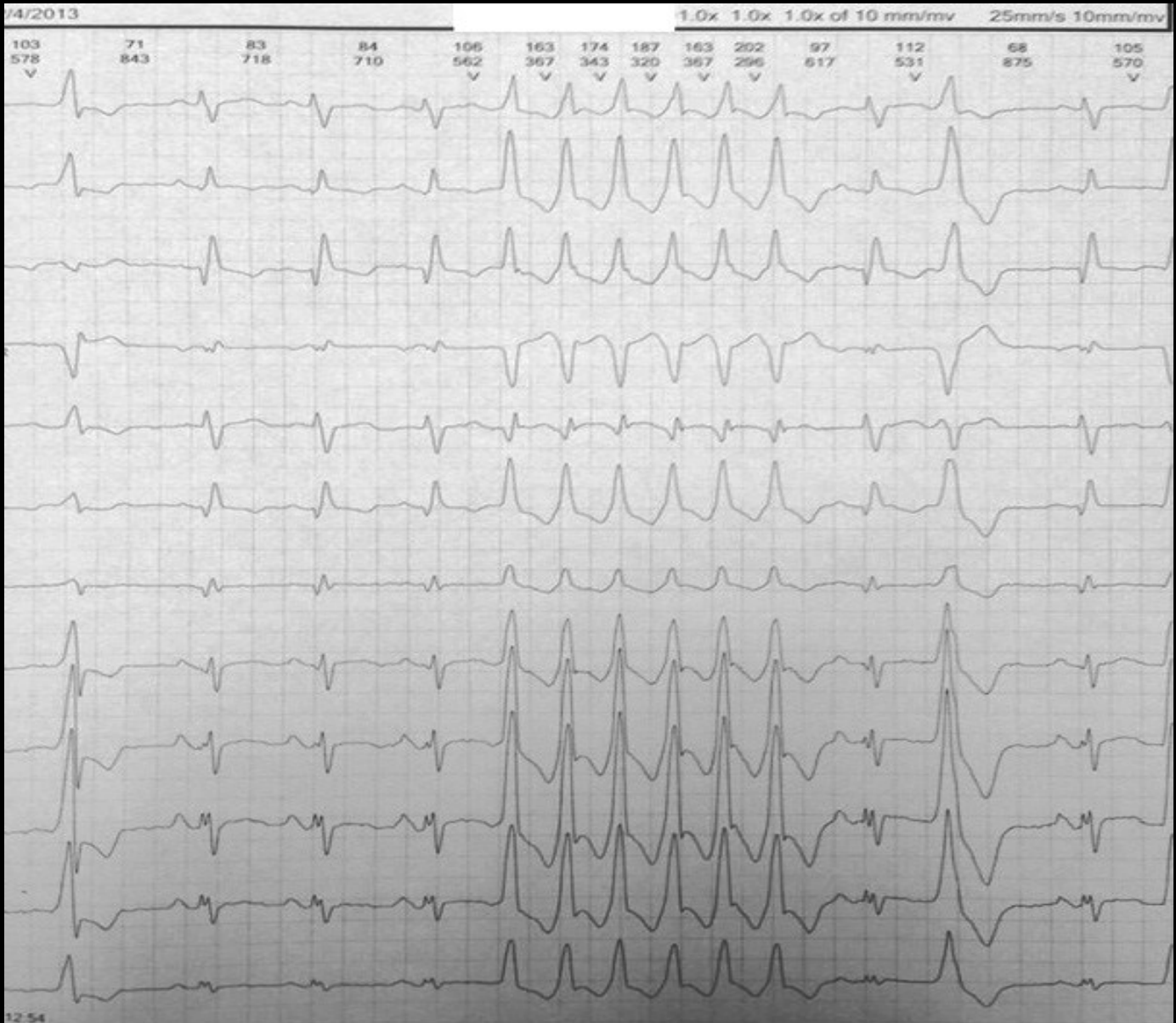

### Opciones:

- 1) TAQUICARDIA VENTRICULAR
- 2) BLOQUEO DE RAMA IZQUIERDA INTERMITENTE
- 3) BIGEMINISMO VENTRICULAR
- 4) EXTRASÍSTOLES VENTRICULARES AISLADAS
- 5) NINGUNA ES CORRECTA

**Respuesta:****c. TAQUICARDIA VENTRICULAR**

En el presente trazo, corresponde a un monitoreo de Holter en donde se pueden encontrar las 12 derivaciones electrocardiográficas y en el mismo se observa con claridad la presencia de Extrasístoles Ventriculares, sin embargo no se trata de extrasístoles ventriculares aisladas solamente, sino que ilustra la presencia de Taquicardia Ventricular No Sostenida; es evidente la regularidad de los latidos número 5, 6, 7, 8, 9, 10 (de izquierda a derecha), así como la morfología de los mismos que corresponde a complejos QRS anchos ( $>0.10''$ ) sin ser precedidos de onda P (características que definen un origen ventricular) a una frecuencia de aparición  $>150$  LPM, además se observa que los latidos #: 1 y 12 también son de origen ventricular como los de la Taquicardia Ventricular, sin embargo estos si corresponden a Extrasístoles Ventriculares Aisladas.

En resumen el trazo es un claro ejemplo de Taquicardia Ventricular no Sostenida, con extrasístoles ventriculares aisladas.

**Etiologías más frecuentes:** Cardiopatía Isquémica, Insuficiencia Cardíaca, Enfermedad de Chagas, alteraciones hidroelectrolíticas.

**Tratamiento:** El tratamiento depende de la evaluación de un Cardiólogo Electrofisiólogo, ya que puede requerir la colocación de Cardiodesfibrilador implantable o Ablación Cardíaca.

Realizado por: Dr. Ismael Guzmán